СИНДРОМ ПРАДЕРА-ВІЛЛІ

довжина середнього пальця руки



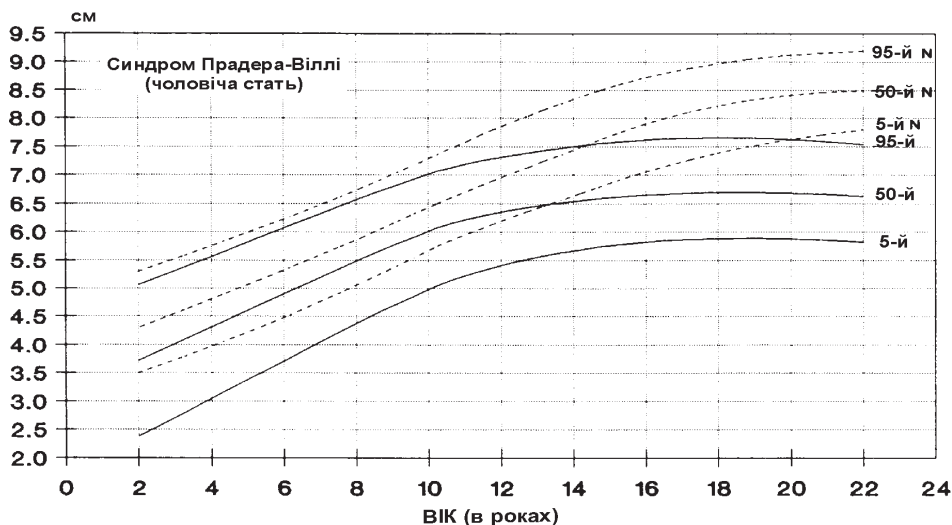

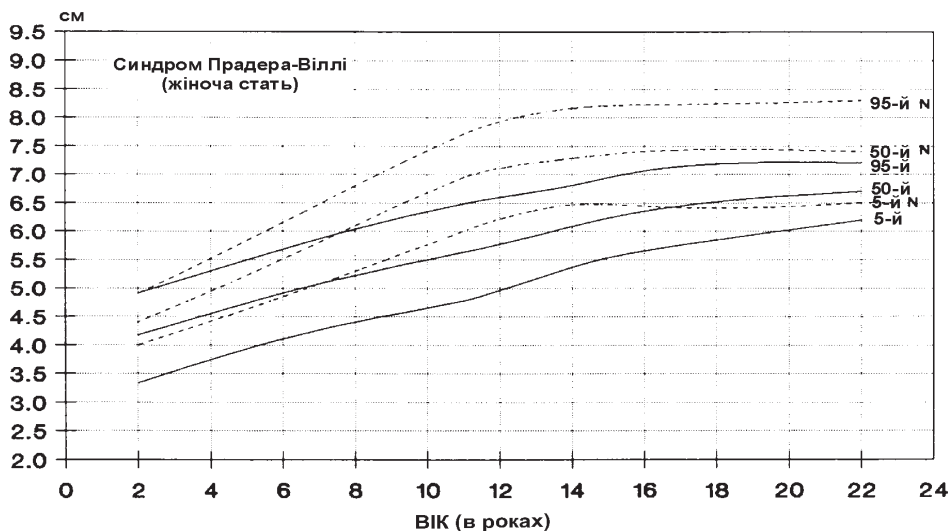

Стандартизовані криві довжини середнього пальця руки (95-й, 50-й та 5-й перцентилі) у осіб з синдромом Прадера-Віллі (42 хлопчики і 29 дівчат) порівнюються з нормою (N). Було обстежено пацієнтів з видимою цитогенетичною делецією (52%), нормальним каріотипом (37%) та невідомим хромосомним статусом (11%). Приблизно половина обстежених пацієнтів була на низькокалорійній дієті. Деякі пацієнти спостерігались протягом 6 років. Butler MG and Meaney FJ: Pediatrics 88:853, 1991. Copyright (c) 1991 Reproduced by permission of Pediatrics.